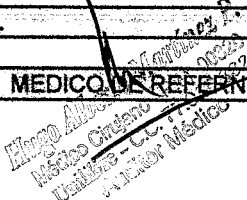


			DEPARTAMENTO DE POLICIA DE CESAR AREA DE SANIDAD CESAR FORMATO UNICO DE AUTORIZACIONES		MBRE DEL E	
					DECES	
					CODIGO	
					62	
					ET/191	
FECHA			GRADO	APELLIDOS Y NOMBRES DEL USUARIO		
DIA	MES	AÑO		HURTADO DE AVILA ROQUELINA		
2	11	2019				
TIPO FUNCIONARIO			CARNET N.	EDAD	DIRECCION IPS	
BN			CC26839811	AÑOS	CARRERA 17 A NO16-17	
Nº DE CONTRATO			UNIDAD PRESTADORA DEL SERVICIO			
23-7-20060-2019			IMAGEN RADIOLOGICA Y DIAGNOSTICA S.A S			
TEL			SERVICIO SOLICITADO			
			AUTORIZACION DE :			
5891005			RX DE TORAX			
3175170295						
			ORDEN VALIDA POR 60 DIAS			
			Sujeto de auditoria			
VALOR TOTAL			VALOR EN LETRAS			
MEDICO DE REFERENCIA			SELLO AUTORIZADO		FIRMA USUARIO	
						



**Clínica Integral
de emergencias**
Laura Daniela

Servicio Humanizado por Vocación

Fecha: 29/08/19.
Nombre: Roquelina Hurtado
Identificación: 26839811
Empresa: Policia Nacional Colombia
Edad: 05 años Admisión: _____

S/S Rx de torax.

Luisa Quiroz Velep
MEDICO
C.C. 275.599
C.O. 1.132

Carrera 19 N° 14 - 47 San Vicente - PBX: 580 35 35 - Valledupar - Cesar
Web. clinicaintegral.com.co

MINISTERIO DE DEFENSA NACIONAL
POLICIA NACIONAL

CASUR

CC26839811
Documento de identificación

HURTADO DE AVILA
Apellidos

ROQUELINA
Nombres

CONYUGE
Parentesco con Titular

PERMANENTE
Fecha de Vencimiento

TIT.SUS.AGENTE (R)
Categoría del Titular

CC1683284
Titular





25-ABR-1934
Fecha de nacimiento

302885380
Numero de carné

AB+
GS.Rh

F
Sexo

**VALIDO PARA ACCEDER A LOS
SERVICIOS A QUE TENGA DERECHO**

INDICE DERECHO



16832842015/07/07 05 01 27

REPUBLICA DE COLOMBIA
IDENTIFICACION PERSONAL
CEDULA DE CIUDADANIA

NUMERO 26.839.811

HURTADO De AVILA

APELLIDOS
ROQUELINA

NOMBRES

FIRMA



FECHA DE NACIMIENTO 25-ABR-1934

PLATO
(MAGDALENA)
LUGAR DE NACIMIENTO

1.58
ESTATURA

AB+
G.S. RH

F
SEXO

10-AGO-1962 ARIGUANI
FECHA Y LUGAR DE EXPEDICION

REGISTRADOR NACIONAL
CARLOS ARIEL SANCHEZ TORRES

INÍCI DE DERECHO



A-2101200-00146955-F-0026839811-20090116 0009516850A 1 24395322



IMAGEN RADIOLOGICA DIAGNOSTICA S.A.S.

824006480

DIR : Cra 17A No. 16-17 Valledupar - Cesar
PBX : (57) 5 589 10 05 Email: info@irdsas.com



ORIGINAL

Fecha : 13/11/2019

Hora : 07:51 a.m.

Página 1/1

Vence en 30 Días

CLIENTE DEPARTAMENTO DE POLICIA DEL CESAR

NIT 800140623

Contrato: 0229

DIRECCIÓN CL 14 15 78

FACTURA DE VENTA FVC 740555

13 nov 2019 07:53 a.m.

Código IPS 200010077901 Plan 0229

Paciente 26839811 ROQUELINA HURTADO DE AVILA Tipo: Cédula_Ciudadanía Ingreso 888549
Régimen Contributivo Sexo Femenino Edad 85 Años \ 6 Meses \ 18 Días F. Nac. 25/04/1934
Dirección VALLEDUPAR Teléfono 3164051426 Estrato GENERAL
Autorización ET/191 Fec Ingreso 13/11/2019 Facturador 1065837513 - EMMANUEL POLO ESCOBAR

CÓDIGO	NOMBRE	CANT	VR UNIT	AJUSTE	VR PAC	VR ENT
PROCEDIMIENTOS DE DIAGNOSTICOS						
871121	RADIOGRAFIA DE TORAX P.A.ó A.P.y LATERAL, DECUBITO LATERAL, OBLICUAS ó LATERAL CON BARIOMédico : 42494762 - MAYRA TERESA VENCE DE LUQUEZ	1,00	\$ 17.561,00	\$ 0,00	\$ 0,00	\$ 17.561,00

VALOR SUBTOTAL DE SERVICIOS PRESTADOS

VALOR CUOTA DE RECUPERACION

\$ 0,00

VALOR ANTICIPO

\$ 0,00

VALOR CUOTA DE RECUPERACION RESPONSABILIDAD DEL USUARIO

VALOR DESCUENTO

\$ 17.561,00

VALOR TOTAL ORDEN DE SERVICIO

TOTAL: DIECISIETE MIL QUINIENTOS SESENTA Y UN PESOS CON CERO CTVS M/Cte.

REPRESENTANTE LEGAL

ACEPTADA



CLINICA INTEGRAL DE EMERGENCIAS - LAURA DANIELA

900008328-1
CARRERA 19 # 14 - 47
Teléfonos: 5803535
VALLEDURAR

Nombre: HURTADO DE AVILA ROQUELINA

EPICRISIS

Evolución Subjetiva

MEDICINA INTERNA
ROQUELINA HURTADO DE AVILA
EDAD: 85 AÑOS

IDX:

1. INSUFICIENCIA RESPIRATORIA TIPO 1; NEUMONIA ADQUIRIDA EN LA COMUNIDAD CURB 65 3 PUNTOS
2. POP DE DRENAJE PERCUTANEO DE DERRAME PLEURAL DERECHO, GUIADO POR ECO
3. CARDIOPATIA MIXTA ISQUEMICA-VALVULAR (ESTENOSIS AORTICA SEVERA) X AP

P.A; 110/80----FC; 80 LPM----FR 20 RPM

EXAMEN FISICO Y EVOLUCION

ESPERA REALIZACION DE GAMMAGRAFIA OSEA, LLAMATIVA MEJORIA CLINICA, SE MANTIENE EN SUPERVISION INSTITUCIONAL HASTA REALIZACION DE ESTUDIO CINTILOGRAFICO
CUELLO: MOVIL, SIN INGURGITACION YUGULAR,
TORAX: PULMONES NORMOVENTILADOS. MURMULLO VESICULAR PRESENTE, SIN ADVENTICIOS, RSCRS SIN SOPLOS. SI DOLOR TORACICO.
ABDOMEN: BLANDO, NO DOLOR, NO MASAS NI VISCEROMEGALIAS
EMUNTORIOS: DIURESIS ESPONTANEA CONSERVADA
EXTREMIDADES: MOVILES, SIN EDEMA
NEUROLOGICO: ALERTA. NO SIGNOS MENINGEOS, GLASGOW 15/15

ANALISIS, ESPERA REALIZACION DE GAMMAGRAFIA OSEA, LLAMATIVA MEJORIA CLINICA, SE MANTIENE EN SUPERVISION INSTITUCIONAL HASTA REALIZACION DE ESTUDIO CINTILOGRAFICO

ORDENES

- PDTE CINTILOGRAFIA OSEA
- RESTO IGUAL

Evolucion: 5.AUG.2019 7:15 6688752 RODRIGUEZ FERNANDEZ JOSE EDUARDO/Enfermera Jefe Estancia: HOSPITALIZACION BASICA

Evolución Subjetiva

PACIENTE CON ANTECEDENTES ANOTADOS AL MOMNETO EN CONDICON CLINICA ESTABLE REFIERE EPISODIOS DE DOLOR TORACICO PERO A MOMENTO SENTIRSE MEJOR EX. FISICO: FR: 20XMIN TA: 100/63 SAT DE OXIGGENO 98% TORAX SIMETRICO CON ABOLICION DEL MURMULLO VESICULAR BASAL DERECHO CON MATIDEZ A LA PERCUSION RX DE TORAX DEL 30/07/2019 CON DERRAME PLEURAL BASAL DERECHO CON ATRAPAMINETO DEL LOBULO INFERIOR DERECHO TAC DE TORAX DEL 19/07/2019 CON LSIQB EN LOBULO TIROIDEO IZQUIERDO BOCIO MULTINODULAR Y EN PULMON DERECHO BASE CON ATRAPAMINETO DEL LOBULO INFERIOR PULMONAR CON PAQUEI PLEURITIS ADEMAS CON LESION VETEBRAL EN T8 DE ESPECTO INFILTRATIVO
ANALISIS; DERRAME PLEURAL RECURENTE CON IFECCION R4ESPIRATORIA RECURRENTE QUE NO RESPONDE A DRENAJE GUADO POR IMAGENES NI A MEDIDAS COMUNES SE DECIDE MANEJO QUIRURGICO POR CX DEL TORAX

PLAN;

- TORACOSCOPIA TRANSPLEURAL + DECORTICACION TORACOSCOPICA + PEURECTYOMIA TORACOSCOPICA + PLEURODESIS MECANICA PO
- TORACOSCOPIA + PLEURODESIS QUIMICA POR TORACOCOPICA
- HEMOGRAMA COMPLETO, QUIMICA SANGUINEA, HIV, VDRL, TTP, TP, ELECTROCARDIOGRAMA, PROTEINAS TOTALES Y DIFERENCIALES
- VALORACION PRE QX POR CARDIOLOGIA
- VALORACION PRE QX POR MEDICINA INTERNA
- VALORACION PRE QX POR ANESTESIOLOGIA
- RESERVAR 2 UNIDADES DE GRE PAR5A CX
- CUPO POS QX EN UCIA
- VALORACION POR NEUROCIRUGIA LESION VERTEBRAL T8
- AVISAR AL TENER VALORACIONES SOLICITADAS Y AUTORIZAR PARA PROGRAMAR

NOTA PACIENTE DE ALTO RIESGO QUIRURGICO NO SE ENCUANTRA FAMILIAR PARA INFORMAR SITUACION DE ENFERMEDAD PULMONAR

-----VALORA

Evolucion: 5.AUG.2019 12:03 77007415 PUMAREJO VILLALOBOS LUIS ALBERTO/Enfermera Jefe Estancia: HOSPITALIZACION BASICA

Médico: QUIROZ YEPEZ CLAUDIA MILENA
R.M. 6889 Medicina General

FECHA: 13 DE NOVIEMBRE DE 2019.

NOMBRE : ROQUELINA HURTADO DE AVILA.
IDENTIF : 26839811.
EDAD : 85 AÑOS.
ESTUDIO : RX DE TORAX.
ORDENADOR : DEPARTAMENTO DE POLICIA DEL CESAR

Hay obliteración de los ángulos costo y cardiofrenico derecho, pérdida de la definición de este hemidiafragma, cambios que pueden corresponder a mínimo derrame pleural Vs engrosamiento pleural difuso. Existe engrosamiento del intersticio peribroncovascular, con pérdida de la definición de las marcas vasculares periféricas, cambios sugerentes de bronquitis. Hay ensanchamiento del mediastino superior de origen a determinar: elongación de los troncos supra-aórticos?. Aorta elongada, con placas de ateroma calcificado en el cayado. Cardiomegalia a expensa del crecimiento de ambos ventrículos. Los hilios pulmonares son normales. Hay signos de osteoporosis y fracturas por acúñamiento múltiples en los cuerpos vertebrales de la columna dorsal.

Atentamente,

DRA MAYRA VENCE DE LUQUE
Medico Radiologo
Lector B certificado por NIOSH
RM 02295

FF.